



Universidade Estadual do Oeste do Paraná – Unioeste/ Cascavel – PR  
Centro de Ciências Biológicas e da Saúde – CCBS  
Curso de Odontologia  
Disciplina de Semiologia Bucal e Radiológica

## **E ESTUDO DE CASO CLÍNICO – DISCIPLINA DE SEMIOLOGIA**

***Seminários apresentados pelos acadêmicos do 2º ano do curso de Odontologia – Unioeste (2017), como parte do plano de ensino da disciplina de Semiologia Bucal e Radiológica***

Docentes: Rosana da Silva Berticelli e Ricardo Augusto Conci

Discentes: Ana Luiza Brescovitt e Bárbara Gaffuri

Organização: Prof. Dr. Rosana da Silva Berticelli e Ac<sup>a</sup>. Isabela Manguê Popiolek

## ***ESTUDO DE CASO CLÍNICO***

- **Identificação do paciente:**

- Paciente: G. J.
- Idade: 19 anos
- Data de nascimento: 12/10/98
- Gênero: Feminino.
- Leucoderma.
- Profissão: Estudante.

- **Histórico:**

- Relata não ter problemas sistêmicos. Não etilista nem fumante.
- Relatou problemas psicológicos, como ansiedade.

- **Avaliação extraoral:**



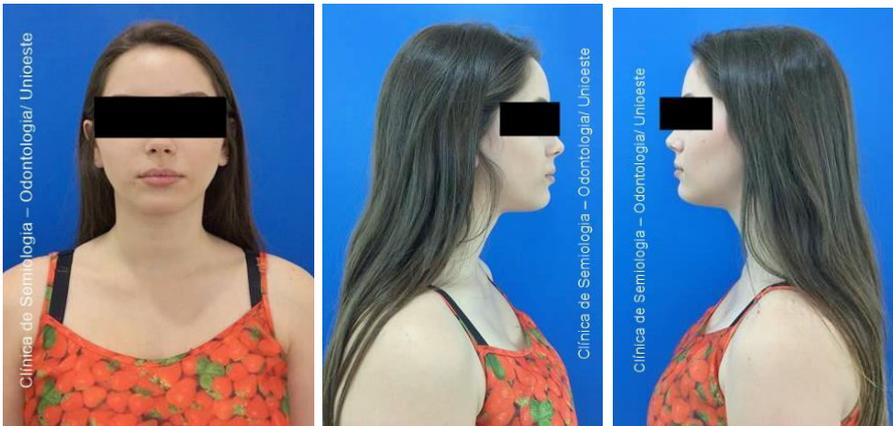

- **Avaliação intraoral:**



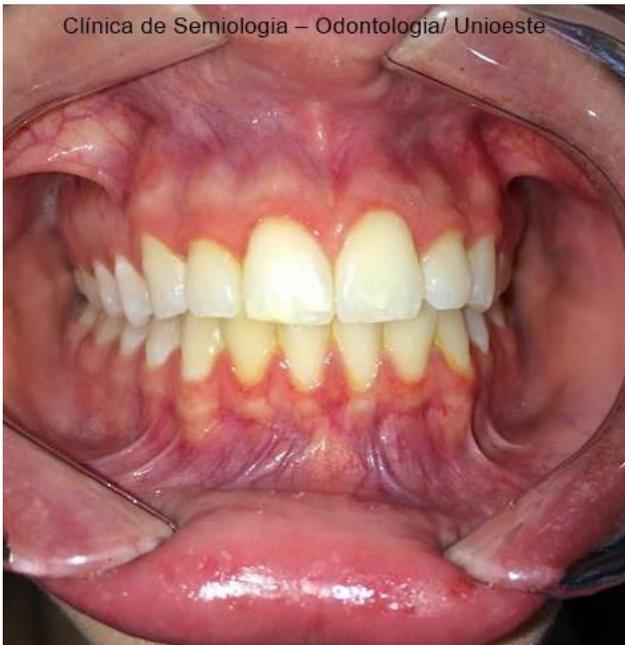

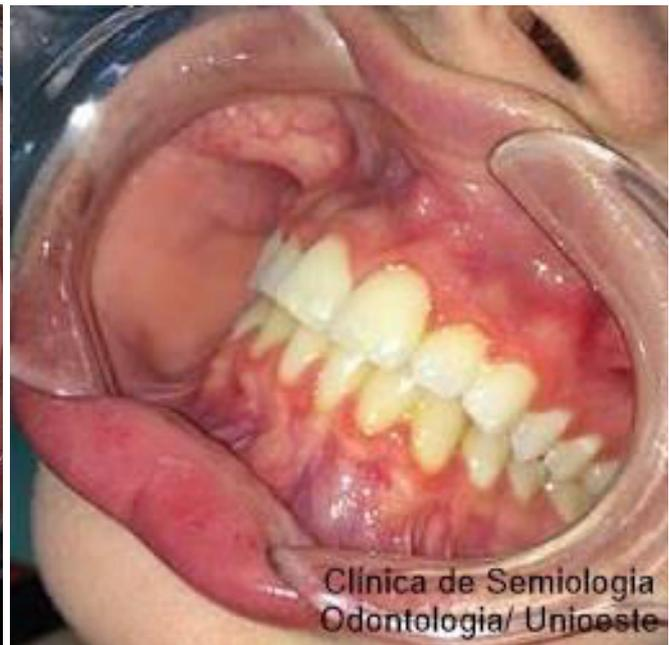

- **Exame radiográfico (panorâmica):**



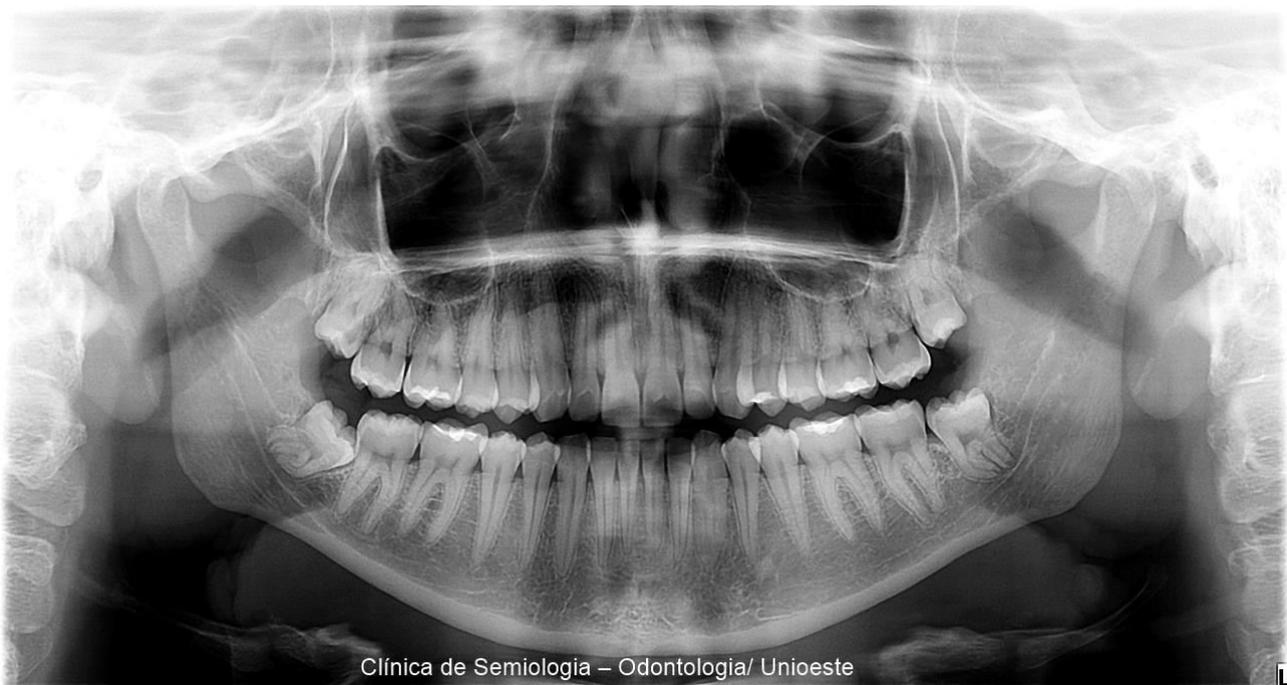

- **Condições bucais relacionadas ao estresse:**

– O desequilíbrio entre o corpo e a mente é o que origina o desenvolvimento de doenças relacionadas ao estresse. Muitas patologias estudadas têm íntima relação com estresse, estilo de vida e ansiedade, e conseguir estabelecer uma relação estresse/doença é fundamental para o

tratamento dessas patologias. É necessário enfatizar que essas condições devem merecer atenção especial do cirurgião-dentista, que, por sua vez, faz parte de uma equipe multidisciplinar no atendimento do paciente. Sendo necessário o encaminhamento do paciente portador dessas condições a profissionais especializados. Excesso do estresse, seja por grande intensidade ou duração do agente agressor, é capaz de produzir alterações a qualquer nível neuroendócrino-imune do organismo (SAINZ et al., 2001).

– Descamação de mucosa jugal induzida por hábito de morder a parte interna dos lábios.



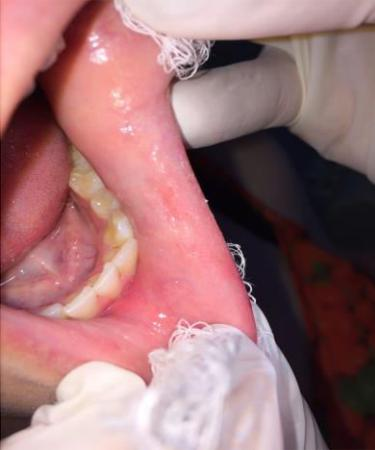

(Fonte: Clínica de Semiologia – Odontologia/Unioeste)

○ **Síndrome da Boca Ardente:**

- Não apresenta sinais clínicos.
- Acomete bordas laterais e ponta da língua.
- Em estados emocionais alterados ou ao longo do dia há piora da intensidade dolorosa.

○ **Herpes simples recidivante:**

- Causada pelo *Herpesvirus hominis* (HHV) tipo I.
- Necessário um fator desencadeante como o estresse para sua recorrência.



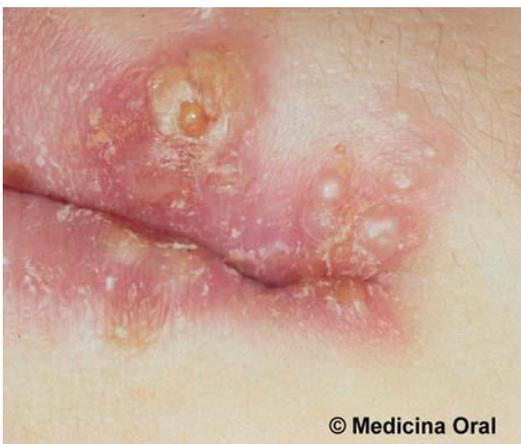

○ **Língua Geográfica:**

- Presença de pequenas áreas de desqueratinização e descamação das papilas filiformes.
- Causa específica da condição é desconhecida.



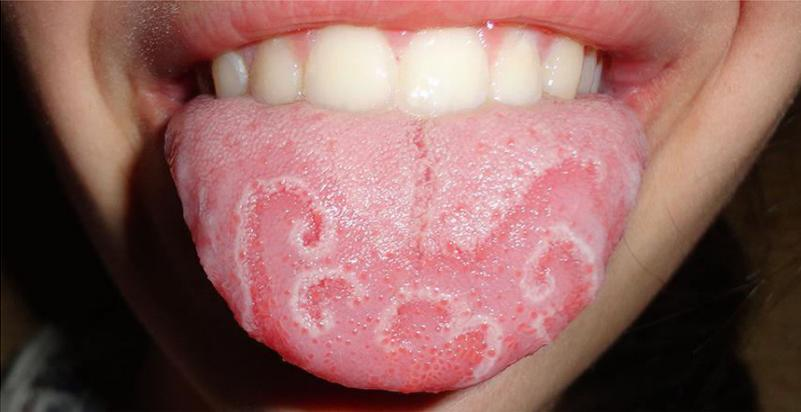

(Fonte: [medicalnewstoday.com/articles/319342.php](http://medicalnewstoday.com/articles/319342.php))

○ **Ulceração aftosa recorrente:**

- “Estomatite aftosa”.
- Manifestação clínica coincide com períodos de tensão emocional e seu aparecimento pode ser considerado como um tipo de manifestação bucal de doenças psicossomáticas (VICENT; LILLY, 1992; NEVILE et al., 2004).
- Maior, menor, ou herpetiforme.



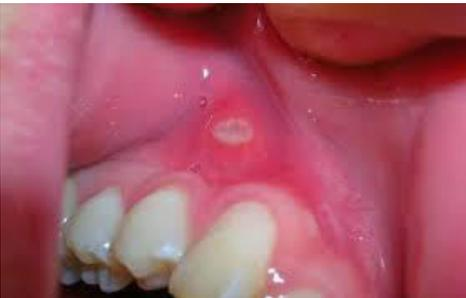

(Fonte: [estomatologiaonlinepb.blogspot.com.br/2014/04/?view=classic](http://estomatologiaonlinepb.blogspot.com.br/2014/04/?view=classic))

○ **Bulimia, estilo de vida e depressão:**

- Resposta à busca frenética pelo corpo perfeito.
- Excessiva ingestão de alimentos seguida de atitudes compensatórias para evitar ganho de peso.
- Manifestações bucais: Mucosa desprovida de proteção, queilite angular, aumento na incidência de cáries, erosão dentária, queilite actínica.



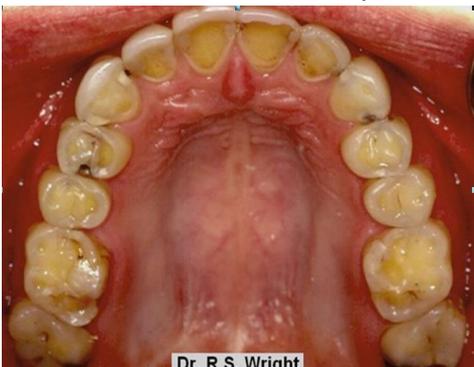

- **Procedimentos realizados:**

- Exame clínico e exame radiográfico (panorâmica).
- Orientações sobre higiene oral.

- **Referências:**

1. Nogueira da Cruz, M.C.F.; Silva Braga, V.A.; et al. Condições bucais relacionadas com o estresse: uma revisão dos achados atuais. Rev. Fac. Odontol. Porto Alegre, Porto Alegre, v. 49, n. 1, p. 8-11, jan./abr., 2008.
2. Fréo, Bianca. Manifestações bucais em pacientes portadores de insuficiência renal crônica- correlações com níveis de ansiedade e depressão, percepção da saúde oral e qualidade de vida/ Bianca Fréo; orientador Noberto Nobuo Sugaya, São Paulo, 2014. 104p.
3. POPOFF, V.A.D.; SANTA-ROSA, A.T.T.; DE PAULA, F.C.A.; BIONDI, F.M.C.; DOMINGOS, A.M.; DE OLIVEIRA, A.S. Bulimia: manifestações bucais e atenção odontológica. RGO, Rev. gaúch. odontol., Porto Alegre, v. 58, n. 3, jul./set. 2010. Disponível em: <<http://revodontobvsalud.org>>. Acesso em: 20 set. 2017.