



Universidade Estadual do Oeste do Paraná – Unioeste/ Cascavel – PR
Centro de Ciências Biológicas e da Saúde – CCBS
Curso de Odontologia
Disciplina de Semiologia Bucal e Radiológica

ESTUDO DE CASO CLÍNICO – DISCIPLINA DE SEMIOLOGIA

Seminários apresentados pelos acadêmicos do 2º ano do curso de Odontologia – Unioeste (2017), como parte do plano de ensino da disciplina de Semiologia Bucal e Radiológica

Docentes: Rosana da Silva Berticelli e Ricardo Augusto Conci

Discentes: Franciane Wächter e Letícia Timm da Costa

Organização: Prof. Dra. Rosana da Silva Berticelli e Ac^a. Isabela Mangue Popiolek

ESTUDO DE CASO CLÍNICO

- **Identificação do paciente:**

- Paciente: D. L.
- Gênero: Feminino.
- Idade: 32 anos.
- Leucoderma.
- Altura: 1,57 m.
- Peso: 55,5 Kg.

- **Sinais vitais:**

- Pressão arterial (P.A.): 120/80 mmHg.
- Frequência cardíaca (F.C.): 66 bpm.
- Frequência respiratória (F.R.): 16 cpm.
- Temperatura: 35,6°C.

- **Histórico:**

- Nenhuma alteração sistêmica relatada.

- **Queixa principal e razões que motivaram a procura por atendimento:**

- Principais queixas: falta do dente 37, falta de restaurações e incômodo com pino.

- Avaliação extraoral:



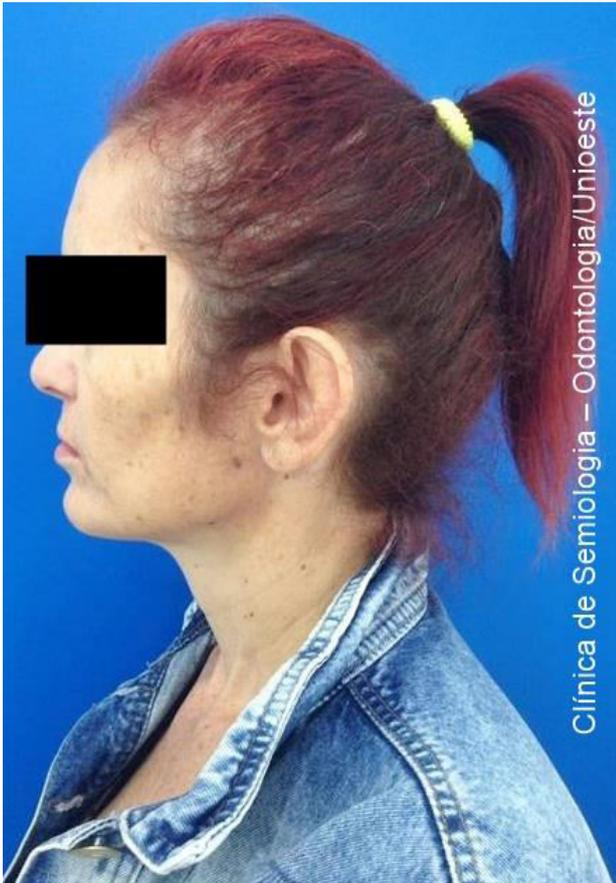

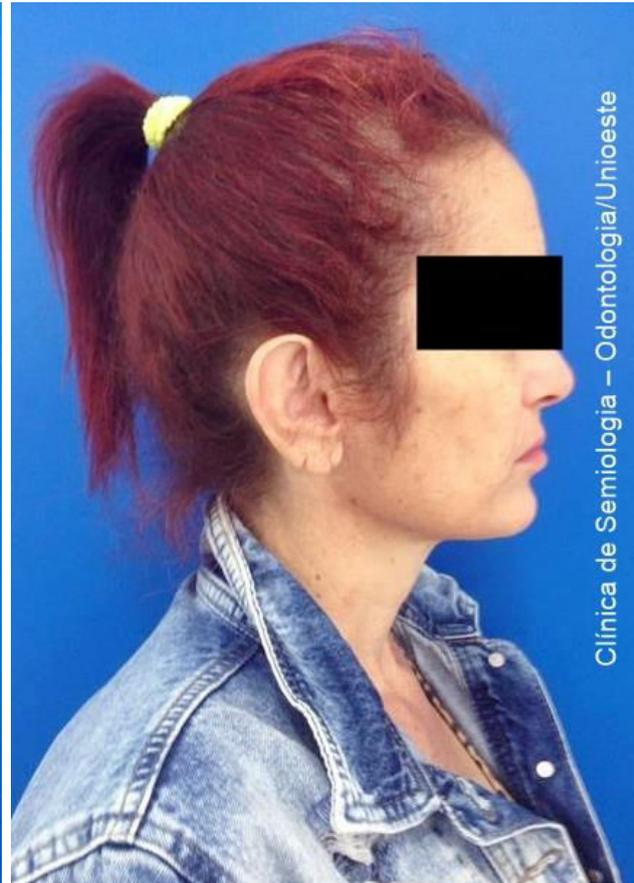

- Exame intraoral:

– Alteração intraoral: fístula gengival próxima ao dente 46.



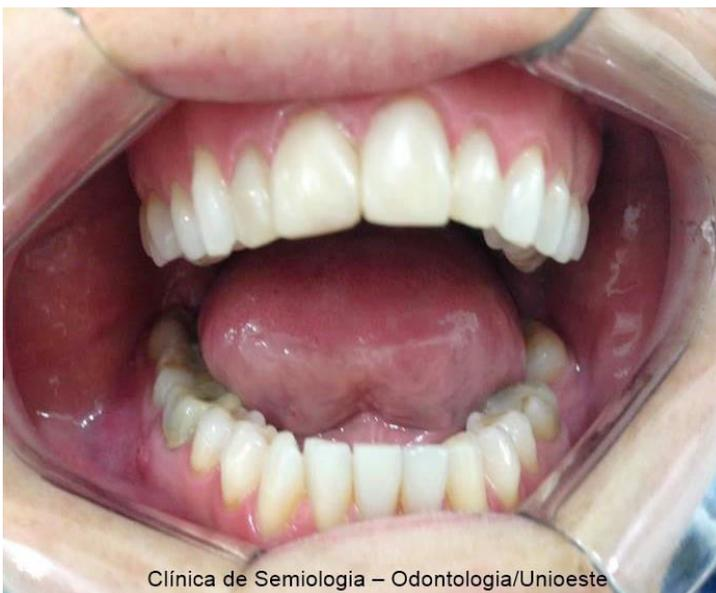

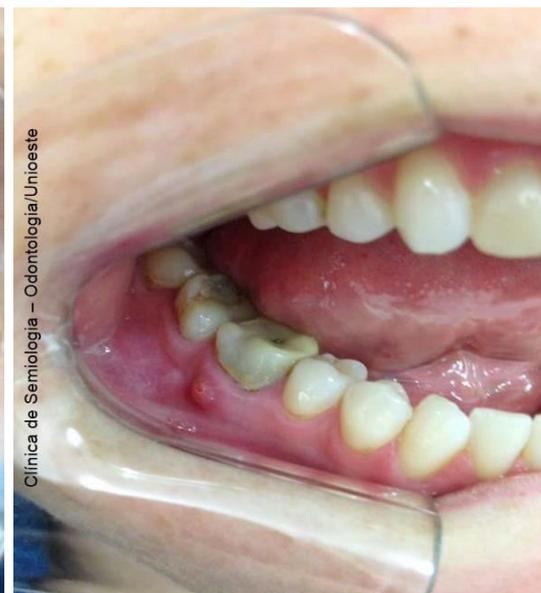

- **Exame radiográfico (panorâmica):**



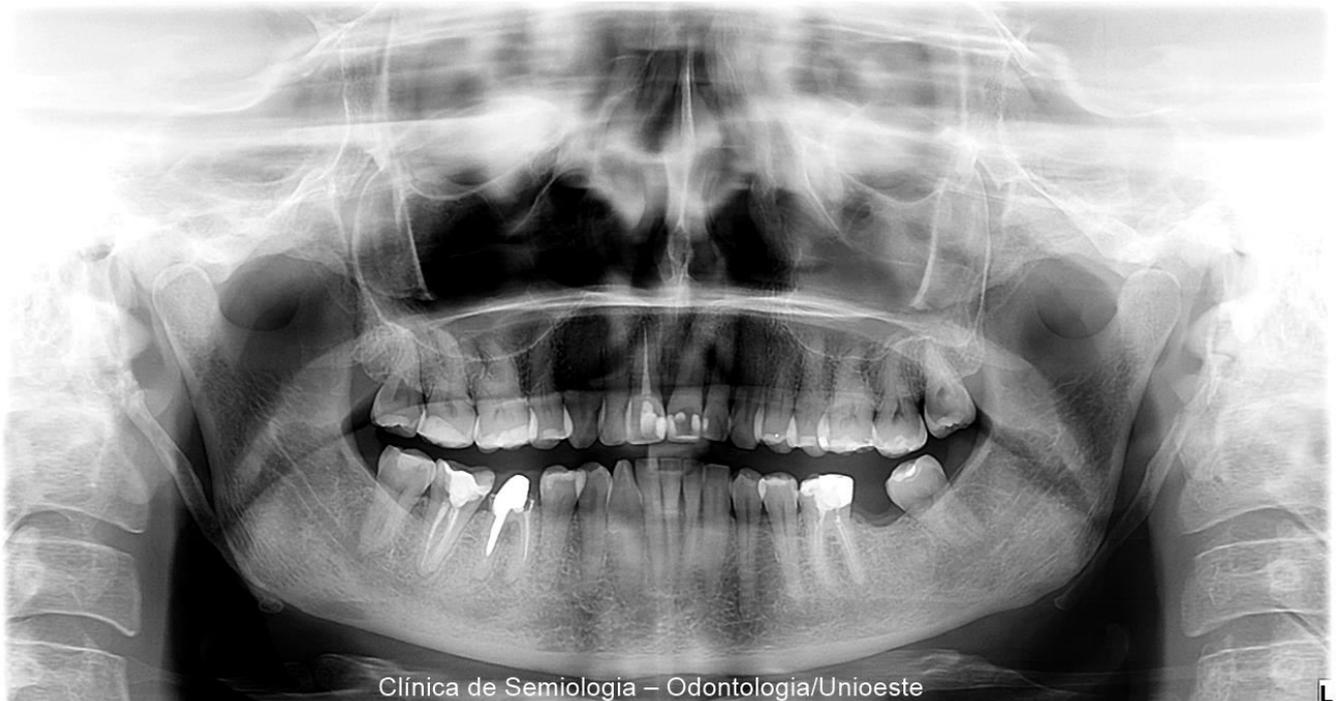

- Dentes 18, 15, 12, 23, 25, 28, 35, 34, 33, 32, 31, 41, 42, 42, 44, 45, 48 hígidos sem necessidade de intervenção.
- Dentes 21, 22, 24, 26, 27, 38 com restaurações radiopacas não-metálicas.
- Dente 16 com restauração radiopaca não-metálica, com alteração na mucosa distal a qual não foi detectada durante o exame físico.
- Elemento 14 ausente.
- No ápice do dente 13 observa-se uma imagem radiolúcida sugerindo a sombra da própria língua da paciente.
- Dente 11 possui restauração radiopaca não-metálica e tratamento endodôntico.
- Ausência do elemento 37 com reabsorção óssea horizontal devido à ausência desse dente.
- Dente 36 possui restauração radiopaca não-metálica com tratamento endodôntico.
- Dente 35 ausente.
- Imagem do dente 43 sugere de giroversão.
- Dente 46 com pino e fístula não detectável na radiografia panorâmica. Esse elemento também possui tratamento endodôntico.
- Dente 47 com restauração radiopaca não-metálica e com tratamento endodôntico.

- **Procedimentos realizados:**

- Exame clínico e exame radiográfico (panorâmica).
- Orientações sobre higiene oral.
- Encaminhamentos: Endodontia, Cirurgia (para extração dos elementos 18, 28, 38, 48).

ESTUDO DE CASO CLÍNICO 2

- **Identificação do paciente:**

- Paciente: G. A. A.
- Gênero: Masculino.
- Idade: 32 anos.
- Altura: 1,69 m.
- Peso: 75 Kg.

- **Sinais vitais:**

- Pressão arterial (P.A.): 110/70 mmHg.
- Frequência cardíaca (F.C.): 66 bpm.
- Frequência respiratória (F.R.): 13 com.
- Temperatura: 36,4 °C.

- **Histórico:**

- Nenhuma alteração sistêmica relatada.

- **Queixa principal e razões que motivaram a procura por atendimento:**

- Gengiva inflamada e aftas na mucosa jugal.

- **Avaliação extraoral:**



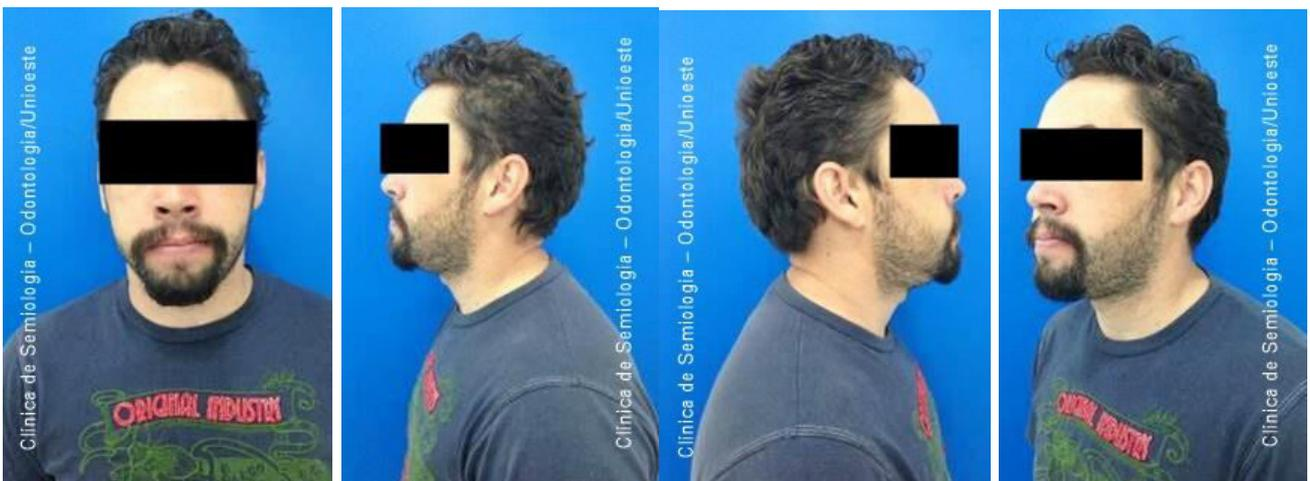

- Exame intraoral:



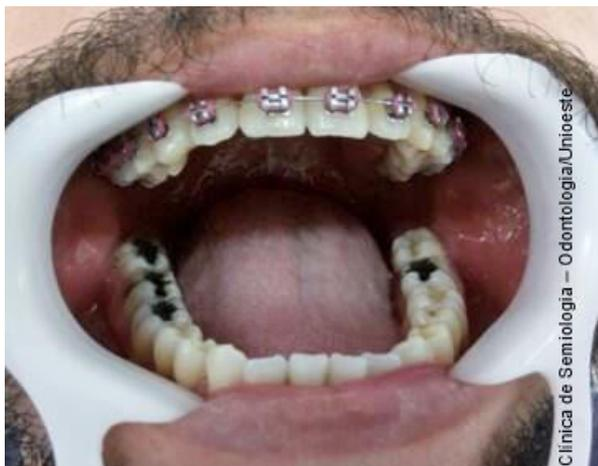

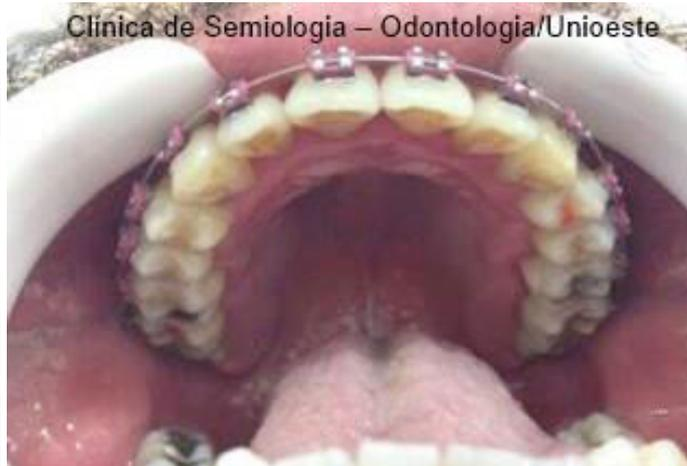

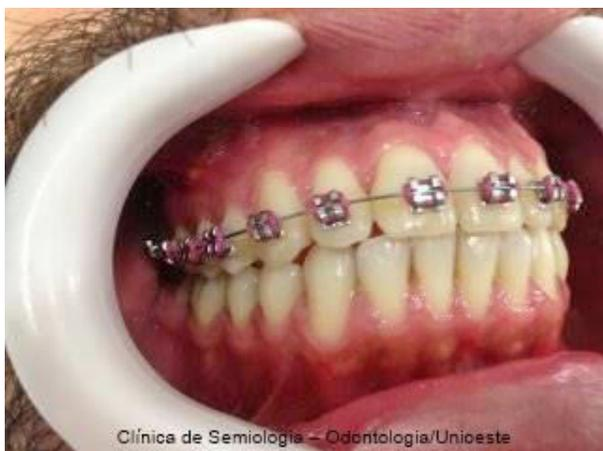

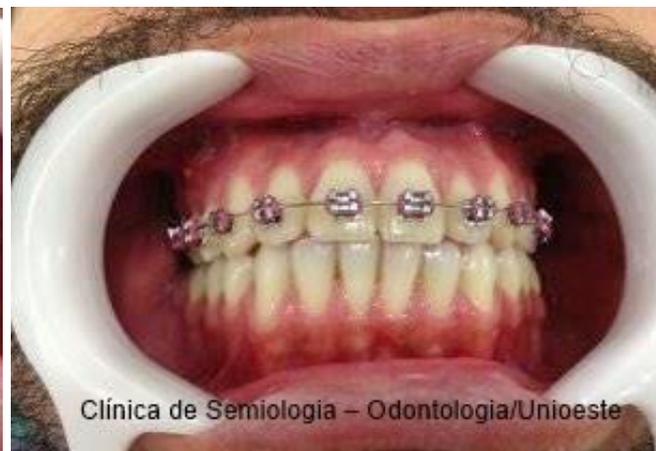

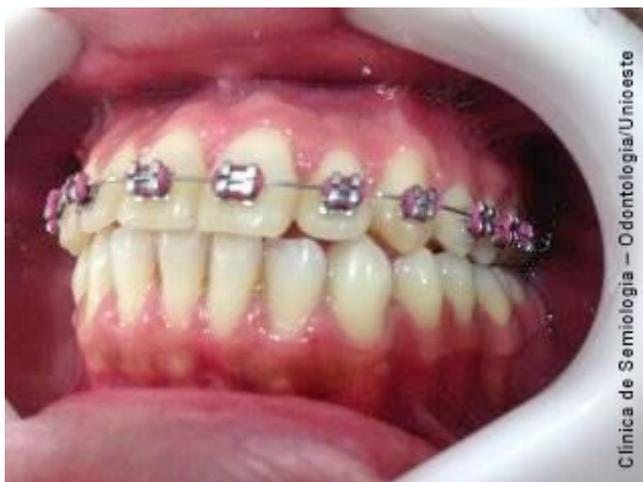

- **Exame radiográfico (panorâmica):**



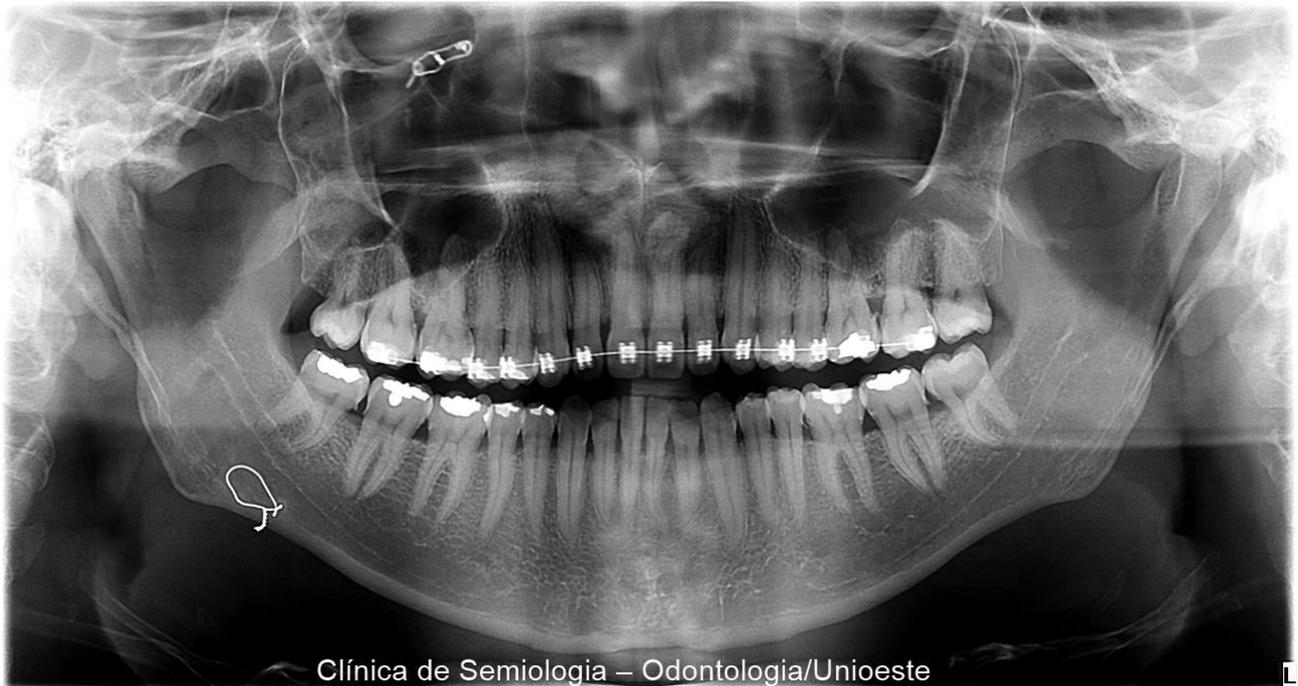

- Elementos 18, 17, 13, 12, 11, 21, 22, 23, 25, 27, 28, 38, 35, 34, 33, 32, 31, 41, 42 e 43 hígidos, sendo que os elementos de 2º molar a 2º molar da arcada superior possuem braquetes e fio ortodôntico.
- Elementos 15, 14, 24, 44 e 45 com restauração radiopaca não-metálica.
- Elementos 37, 46, 47 e 48 possuem restauração radiopaca metálica.

- **Procedimentos realizados:**

- Exame clínico e exame radiográfico (panorâmica).
- Orientações sobre higiene oral.
- Encaminhamento: Cirurgia para extração 18, 28, 38, 48.

- **Referências:**

1. talvanesobreira.blogspot.com.br/2013/08/fixacao-semi-rigida.html>
2. bucomaxilofacialdabahia.blogspot.com.br/2012/01/paciente-vitima-de-cerca-de-04-tiros-02.html>
3. odontologiaveterinaria-smile4pets.blogspot.com.br/2013/11/>
4. fctbmf.blogspot.com.br/2011/11/osteotomia-le-fort-i-da-maxila.html>
5. GALESKAN, M. R.; SEN, B. H.; OZENEL, M.A.; Treatment of extraoral sinus tracts from traumatized teeth with apical periodontitis. Endo. Dent. Traumatol., Copenhagen, v. 11, n. 3, p. 115-120, jun. 1995

6. http://www.sorrisologia.com.br/noticia/fistula-e-um-sinal-de-infeccao-que-pode-surgir-na-cavidade-oral-gengivas-ou-mucosas_a962/1
7. <http://www.dradeisebastos.com.br/blog/fistula-dental/>
8. Clínica de Semiologia – UNIOESTE.